

## 不明疾病の現地調査表（病鑑 No82 : 64 例目）

1 届出年月日時間：平成22年5月9日13時20分

2 届出者：農場主

3 発生農場

氏名：

住所：児湯郡川南町大字川南

4 飼養頭数：肉用牛繁殖農家

黒毛和種 繁殖牛26頭、肥育牛5頭、子牛19頭 合計50頭

5 家畜保健衛生所立入調査

・15:00 農場到着

・16:00 採材終了

6 病畜の概要

農場稟告（5/9）

肥育牛1頭が食欲なし。舌がただれている。

家保立入（5/9）

No.1（発症牛）：泡沫性流涎、舌に潰瘍を認める。上唇に糜爛を認める。

7 給与飼料：

ワラ(自家産)、ビールコウボ、ビールカス、トウモロコシ、コンミール(自家配合)

8 過去7日間に立ち入った者の有無 : なし

9 その他

# 検体リスト

# 農場

| 検体No. | 耳標番号 | 種別   | 生年月日      | 用途 | 性別 | 血液 | スワブ    | 症状         |
|-------|------|------|-----------|----|----|----|--------|------------|
| 1     |      | 黒毛和種 | H20.03.01 | 肥育 | ♂  | ○  | ○(鼻腔内) | 上唇の糜爛、舌の潰瘍 |
| 2     |      | 黒毛和種 | H17.06.28 | 繁殖 | ♀  | ○  | ○(鼻腔内) | 症状なし       |
| 3     |      | 黒毛和種 | H21.01.12 | 子牛 | ♂  | ○  | ○(鼻腔内) | 症状なし       |

牛舎配置図



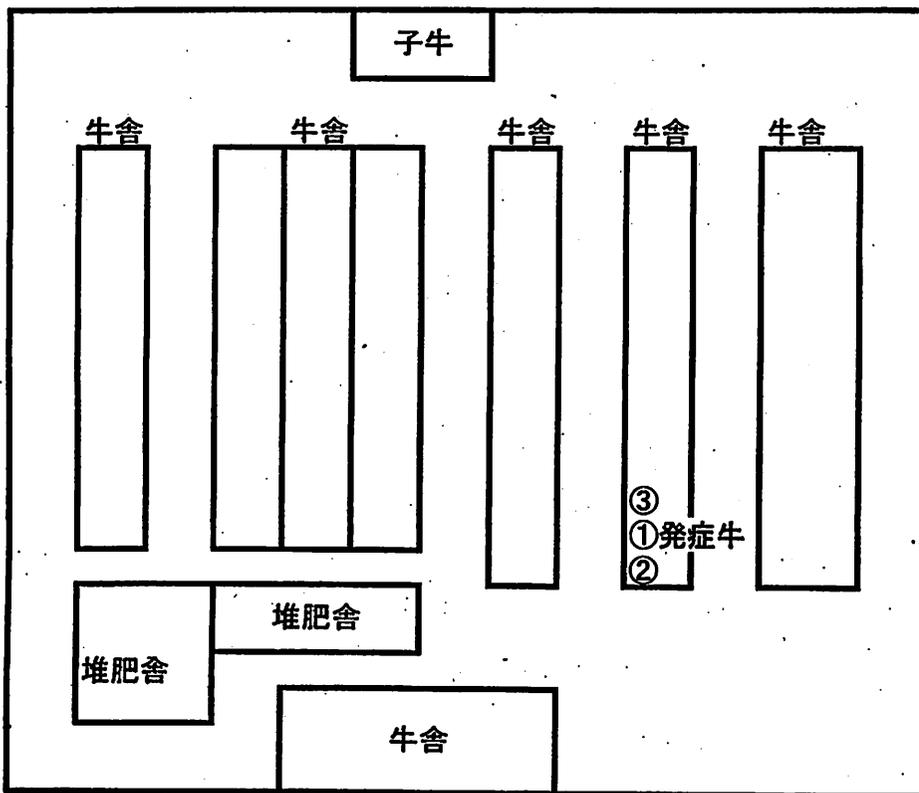

道路

64 例目

病性鑑定依頼：材料授受：2010. 5. 9, 22:55  
進行状況 (2010. 5. 10, 20:00)

| 飼体No | 耳標番号 | 種別   | 生年月日      | 用途 | 性別 | 血液 | スワブ    | RT PCR 3D | 症状         |
|------|------|------|-----------|----|----|----|--------|-----------|------------|
| 1    |      | 黒毛和種 | H20.03.01 | 肥育 | ♂  | ○  | ○(鼻腔内) | +         | 上唇の糜爛、舌の潰瘍 |
| 2    |      | 黒毛和種 | H17.06.28 | 繁殖 | ♀  | ○  | ○(鼻腔内) | -         | 症状なし       |
| 3    |      | 黒毛和種 | H21.01.12 | 子牛 | ♂  | ○  | ○(鼻腔内) | -         | 症状なし       |

RT PCRは鼻腔内スワブを用いた。

+：陽性，-：陰性