

不明疾病の現地調査表 (病鑑 No.40)

1 届出年月日時間：平成22年5月5日 8時30分

2 届出者：[redacted]

3 発生農場

氏名：[redacted]

住所：児湯郡川南町大字川南 [redacted]

4 飼養頭数：3488頭 (繁殖母豚250頭、育成豚20頭、肥育豚2800頭
子豚400頭、種豚18頭)

5 家畜保健衛生所立入調査

- ・ 10:15 農場到着
- ・ 11:30 採材終了

6 病畜の概要

農場稟告 (5/5)

5/5朝、母豚1頭の鼻鏡に水疱、肢に出血、起立困難。

育成1頭が食欲低下、肢に出血、跛行。

家保立入 (5/5) 松川、[redacted]

No.1 症状豚の隣 異常なし

No.2 分娩房1頭鼻鏡に水疱、乳頭・乳房に水疱、前肢後肢蹄冠部に潰瘍、起立困難

No.3 育成の1頭、鼻鏡に水疱、下歯茎に発赤、前肢蹄冠部に潰瘍

他は目立った異常なし。

7 給与飼料：

[redacted] (完全配合、スタータ)：[redacted]まで持ってきて [redacted]氏が [redacted]まで取りに行く。 [redacted] (自家配)：カミタイは自分で持ってきて、他は [redacted]が持ってくる。

8 過去7日間に立ち入った者の有無

[redacted]

従業員4名 (他に家畜飼養はなし)

5/1 [redacted]

5/1 [redacted]

5/1 [redacted]

5/1 [redacted]

9 その他

29

検体リスト

検体No.	用途	No	血液	スワブ・組織	組織等	症状
1	繁殖母豚	白42	○	口腔内スワブ		なし
2	繁殖母豚	白256	○	口腔内スワブ・鼻鏡水胞の組織	水疱液	鼻鏡に水疱、乳頭・乳房に水疱、下口唇のびらん、前肢後肢蹄冠部に潰瘍、起立不良
3	育成	958	○	口腔内スワブ		鼻鏡に水疱、下歯茎に発赤、前肢蹄冠部に潰瘍

光洋ファーム

道路



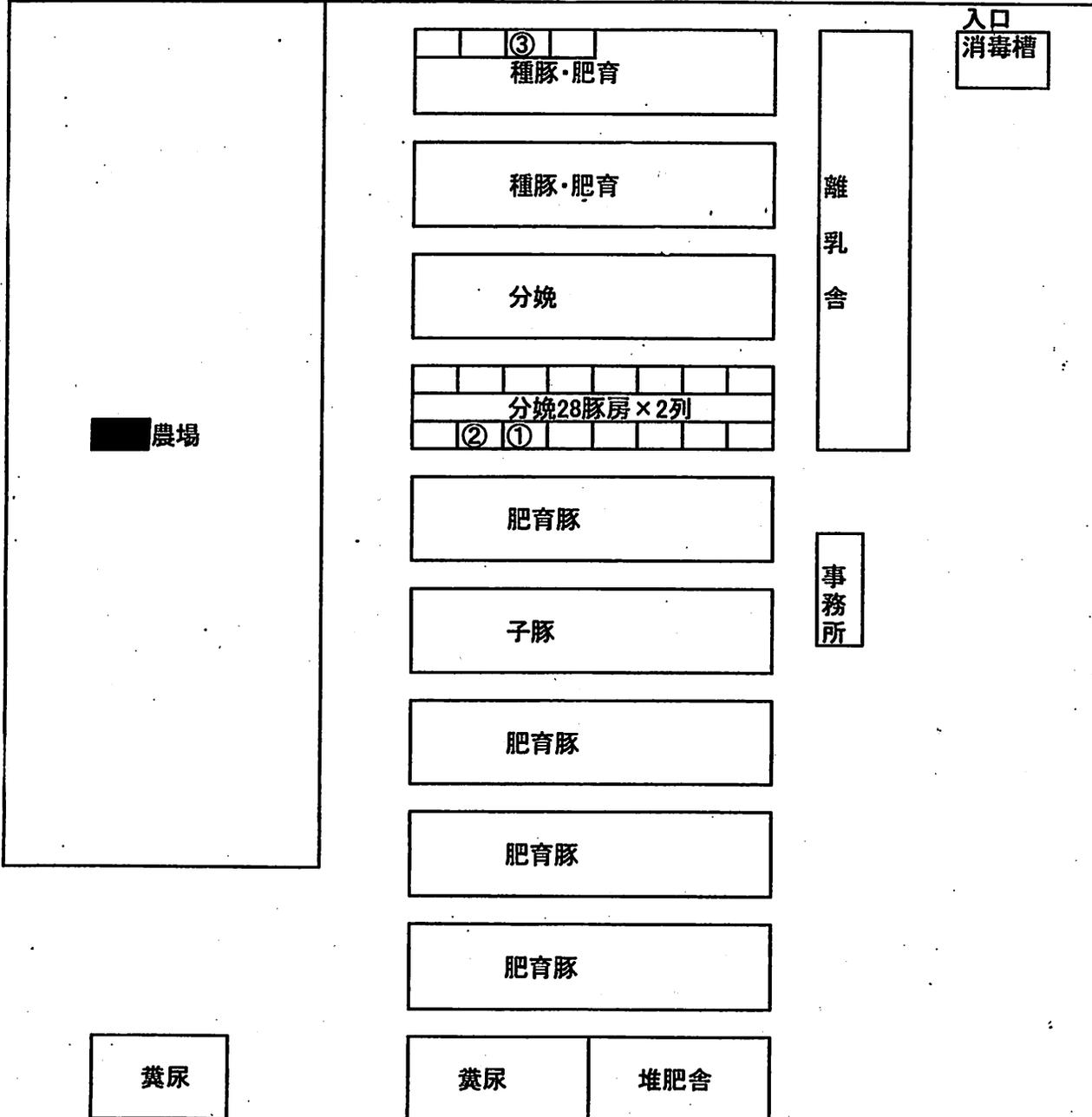

(No.37)

検体No	用途	No	血液	スワブ・組織	組織等	RT PCR 3D	症状
1	繁殖母豚	白42	○	口腔内スワブ		-	なし
2	繁殖母豚	白256	○	口腔内スワブ・鼻鏡水疱の組織	水疱液	+	鼻鏡に水疱、乳頭・乳房に水疱、下口唇のびらん、前肢後肢蹄冠部に潰瘍、起立不良
3	育成	958	○	口腔内スワブ		+	鼻鏡に水疱、下歯茎に発赤、前肢蹄冠部に潰瘍

RT PCRは口腔内スワブを用いた。

+ : 陽性, - : 陰性