

不明疾病の現地調査表 (病鑑No.281)

1 届出年月日時間：平成22年5月30日 15時15分

2 届出者： 農場主)

3 発生農場

氏名：

住所：都農町大字川北

4 飼養頭数：黒毛和種5頭 (繁殖牛3頭、子牛2頭)

5 家畜保健衛生所立入調査

・10:00 農場到着

・11:00 採材終了

6 病畜の概要

農場稟告 (5/31)

5/26 口蹄疫ワクチン接種。

接種時、繁殖牛1頭の食欲が低下していたため (No.1) 見てもらったが、特に異常は認めらず接種した。その後、回復。

5/29 親子 (No.3, 2) 食欲低下、流涎。

家保立入 (5/31)

・最初に食欲低下が見られた繁殖牛の上唇に糜爛、舌に白斑が認められた。

・29日より食欲低下の見られた母牛には、流涎、上顎内側および下唇の潰瘍、鼻粘膜および舌のびらんが認められた。体温 39.0℃。

・子牛には、流涎、上唇および舌のびらんが認められた。

7 給与飼料

イタリアンロール、ワラ (自家産)

オーツヘイ (産地は不明)：4月12日に 運輸より購入。セリに出荷予定の子牛に給与するために購入したが、中止になったので使わず置いていた。4～5日前から給与している。

8 過去7日間に立ち入った者の有無

5/26 ワクチン接種

9 その他

牛の管理は2人 (ご夫婦) で行っている。

検体リスト

検体No.	個体識別番号	種別	生年月日	用途	性別	血液	スワブ	症状	写真
1		黒毛和種	H17.7.14	繁殖	♀	○	○	上唇のびらん、舌の白斑	○
2		黒毛和種	H22.1.29	子	♂	○	○	流涎、上唇、舌のびらん	○
3		黒毛和種	H20.3.23	繁殖	♀	○	○	流涎、上顎内側および下唇の潰瘍、鼻粘膜、舌のびらん、 体温39.0℃	○

農場 見取り図 (5月31日)



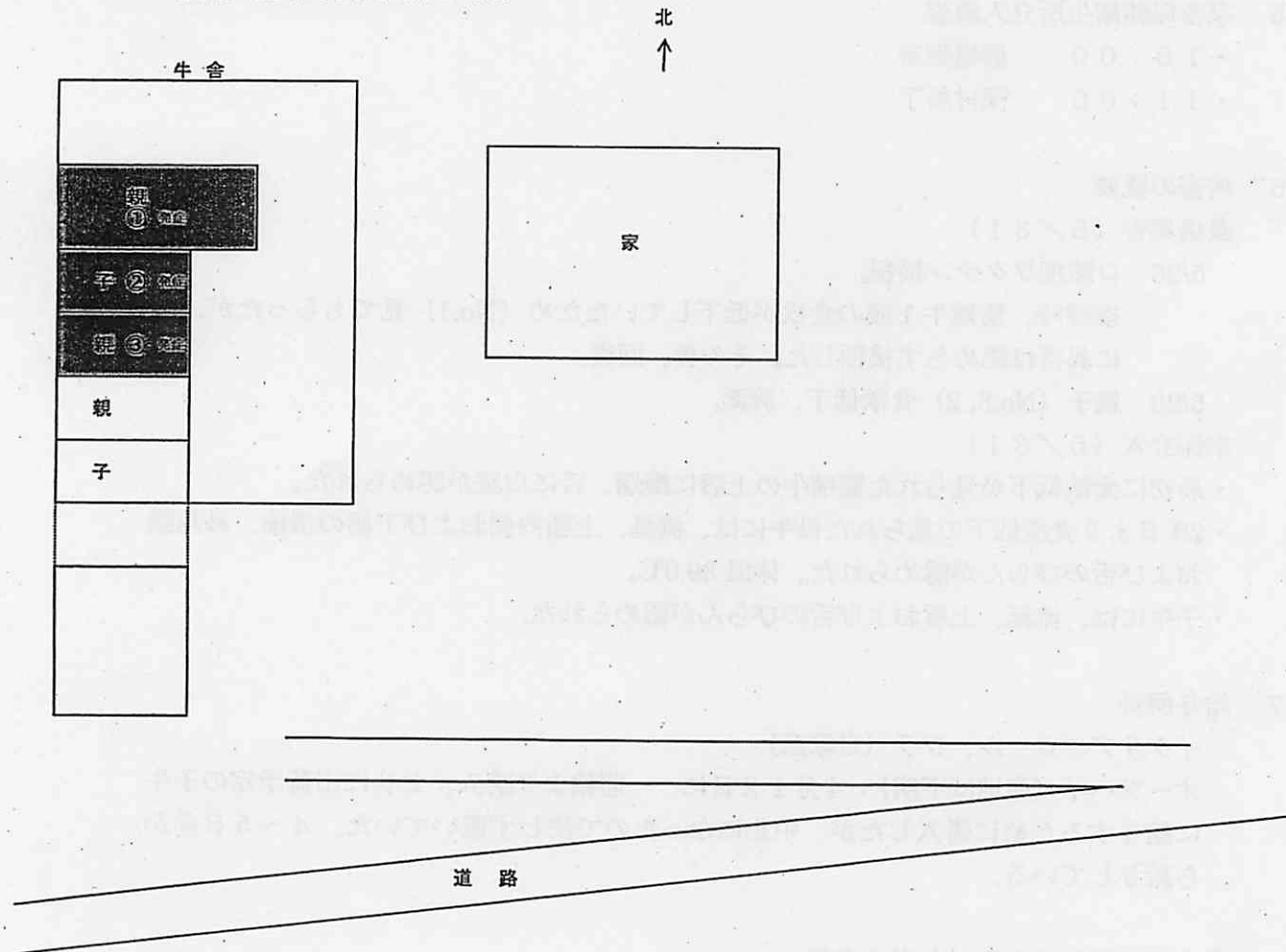

249 例目 病性鑑定依頼：材料授受：2010. 5. 31, 23:30
進行状況 (2010. 6. 1, 19:00)

検体No.	用途	個体識別番号	血液	スワブ	RT PCR 3D	症状
1	繁殖		○	○	-	上唇のびらん、舌の白斑
2	子		○	○	+	流涎、上唇、舌のびらん
3	繁殖		○	○	+	流涎、上顎内側および下唇の潰瘍、鼻粘膜、舌のびらん、体温39.0°C

RT PCRはスワブを用いた。

+: 陽性, -: 陰性