

不明疾病の現地調査表（病鑑No.232：203例目）

1 届出年月日時間：平成22年5月24日 7時45分

2 届出者：（本人）

3 発生農場

氏名：

住所：都農町大字川北

4 飼養頭数：和牛繁殖農家

繁殖28頭、育成2頭、子29頭 計59頭

5 家畜保健衛生所立入調査

・ 9：45 農場到着

・ 10：50 採材終了

6 病畜の概要

農場稟告（5/24）

子牛1頭が昨日の夕方から食欲なし。今日の朝上顎に水疱の跡と涎を少し認めた。

家保立入（5/24）

母牛1頭に軽度の流涎を認めたが、口内に異常は認めなかった。子牛1頭に流涎を認め、上顎・下顎に糜爛を認めた。

7 給与飼料

発生以降わらは使っていない。濃厚飼料は と のものを使用。

8 過去7日間に立ち入った者の有無

最近息子の子んいち氏が一人で管理。次郎氏は園芸を行っており、農場には入っていない。子供がたまに入る位で他の人間は農場に入っていない。

9 その他

近くに、農場（発生農場）がある。

さん（経過観察農場）と親

戚であるが、最近接触はない。

検体リスト

検体No.	耳標No.	種別	生年月日	用途	性別	血液	スワブ	症状
1		黒毛和種	H20.12.8	繁殖	♀	○	○	異常なし
2		黒毛和種	H20.11.13	繁殖	♀	○	○	流涎
3		黒毛和種	H21.9.27	子	♂	○	○	上顎・下顎の糜爛



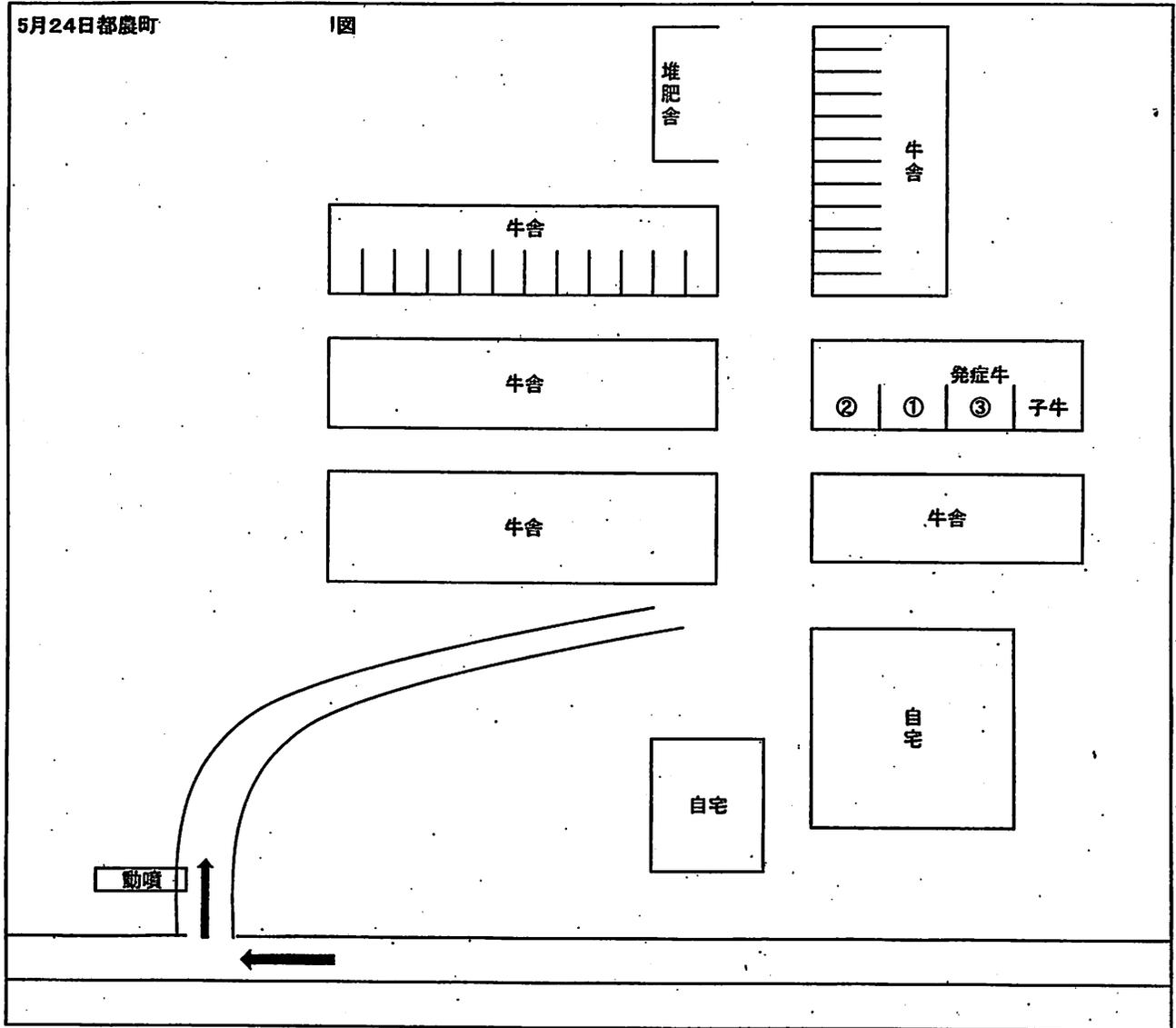

203 例目

病性鑑定依頼：材料授受：2010. 5. 24, 24:20
進行状況 (2010. 5. 25, 17:00)

検体No.	耳標No.	用途	血液	スワブ	RT PCR 3D	症状
1		繁殖	○	○	-	異常なし
2		繁殖	○	○	-	流涎
3		子	○	○	+	上顎・下顎の糜爛

RT PCRはスワブを用いた。

+: 陽性, -: 陰性