

不明疾病の現地調査表（病鑑 No.106）

- 1 届出年月日時間：平成22年5月12日17時35分
- 2 届出者： 獣医師（共済）
- 3 発生農場
氏名：
住所：川南町大字川南
- 4 飼養頭数
和牛繁殖：母牛5頭、育成1頭、子牛3頭 合計9頭
- 5 家畜保健衛生所立入調査
・18：45 農場到着
・19：45 採材終了
- 6 病畜の概要
農場稟告（5/12）
子牛1頭に5/11から食欲低下（濃厚飼料は食べる）
口端に1cmくらいの炎症。熱39.5℃。流涎はなし。

家保立入（5/12）
子牛（No. 4）の両口端、上顎に大小様々で不整形な糜爛や白色斑を認めた。舌にも5mm大の軽度の糜爛が認められた。流涎はなし。糜爛は多く認められるが、典型的な口蹄疫病変に比べて病変が新鮮で不整形な印象があった。
隣房の母牛（No. 2）に泡沫涎があるが、普段から舌で遊ぶ癖があるとのこと。
- 7 給与飼料
オーツや飼料は全て
- 8 過去7日間に立ち入った者の有無
農場は3名で管理。
5/6に 元農協職員、牛の飼養無し）に分娩の解除をしてもらった。他に立ち入り者なし。
- 9 その他
付近の畜産農家 農場、 農場、 1農場

検体リスト

農場

| 検体No. | 個体識別番号 | 種別 | 生年月日 | 用途 | 性別 | 血液 | スワブor組織 | 症状 |
|-------|--------|------|-----------|----|----|----|---------|--------------------------------|
| 1 | | 黒毛和種 | H20.12.25 | 育成 | ♀ | ○ | ○ | 異常なし |
| 2 | | 黒毛和種 | H15.12.16 | 繁殖 | ♀ | ○ | ○ | 軽度の泡沫涎 |
| 3 | | 黒毛和種 | H8.6.20 | 繁殖 | ♀ | ○ | ○ | 異常なし |
| 4 | | 黒毛和種 | H22.1.20 | 子 | ♂ | ○ | ○ | 口端・上顎・舌の大小様々な糜爛。流涎は見られない。39.5℃ |

農場見取り図



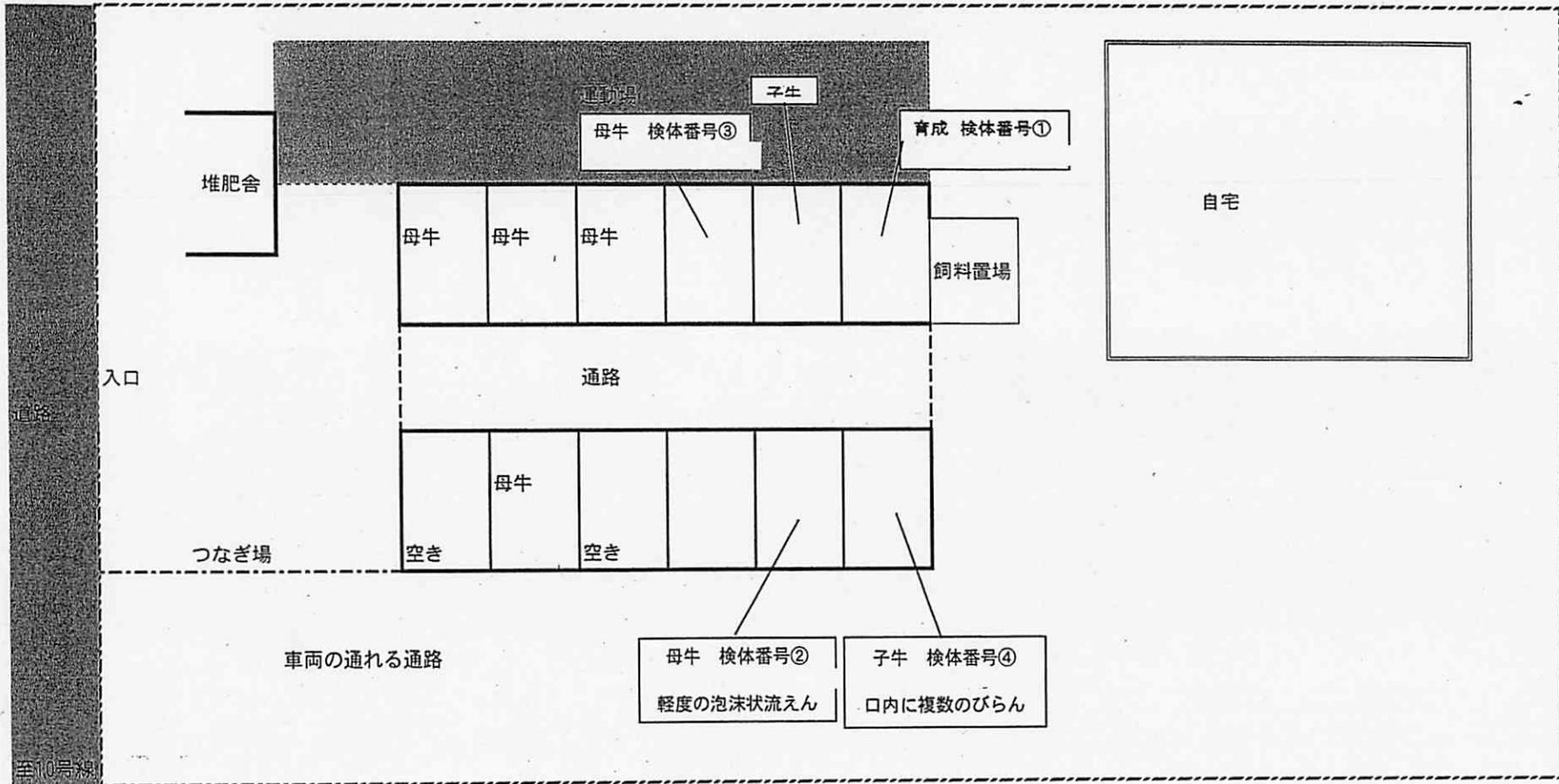

86例目

病性鑑定依頼：材料授受：2010. 5. 13, 11:35
進行状況 (2010. 5. 13, 20:00)

| 検体No. | 用途 | 個体識別番号 | 血液 | スワブor組織 | RT PCR 3D | 症状 |
|-------|----|--------|----|---------|--------------|--------------------------------|
| 1 | 育成 | | ○ | ○ | - | 異常なし |
| 2 | 繁殖 | | ○ | ○ | - | 軽度の泡沫涎 |
| 3 | 繁殖 | | ○ | ○ | - | 異常なし |
| 4 | 子 | | ○ | ○ | + | 口端・上顎・舌の大小様々な糜爛。流涎は見られない。39.5℃ |

RT PCRはスワブを用いた。

+: 陽性, -: 陰性